

Der interessante neurologische Fall

Fall Nr. 2: Schlaganfall, ischämischer Hirninfarkt, hyperdenses Mediazeichen, Lysetherapie

72 jähriger Patient mit Blickwendung nach rechts, Hemiparese links und Psychosyndrom. Stationäre Aufnahme 90 Minuten nach Ereignis. Das CT zeigt ein hyperdenses Mediazeichen rechts (auf dem Bild links) als Hinweis auf einen Verschluss der A. cerebri media.



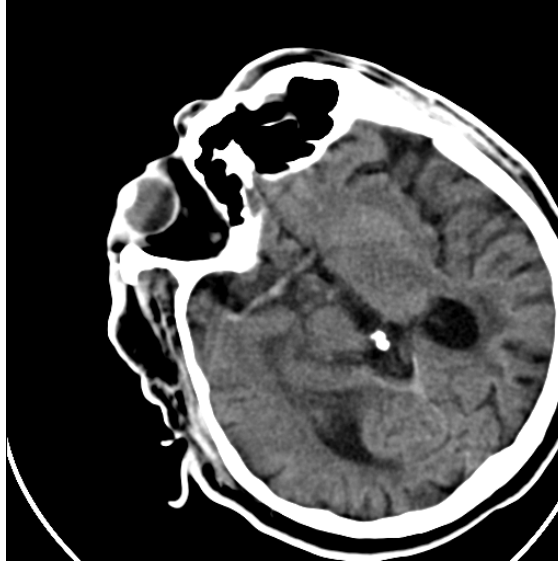

Durchführung einer Thrombolyse 130 Minuten nach Ereignis. Auf dem CT 1 Stunde nach der Lyse findet man kein hyperdenses Mediazeichen mehr. Die Symptomatik bildete sich völlig zurück.

